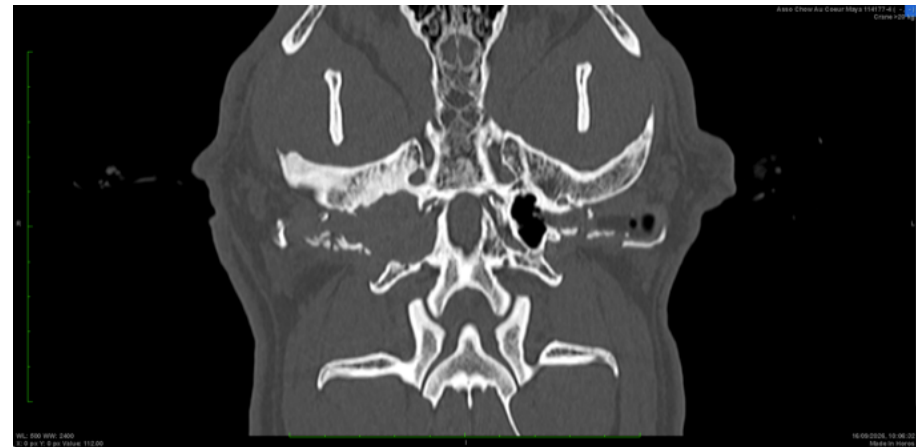
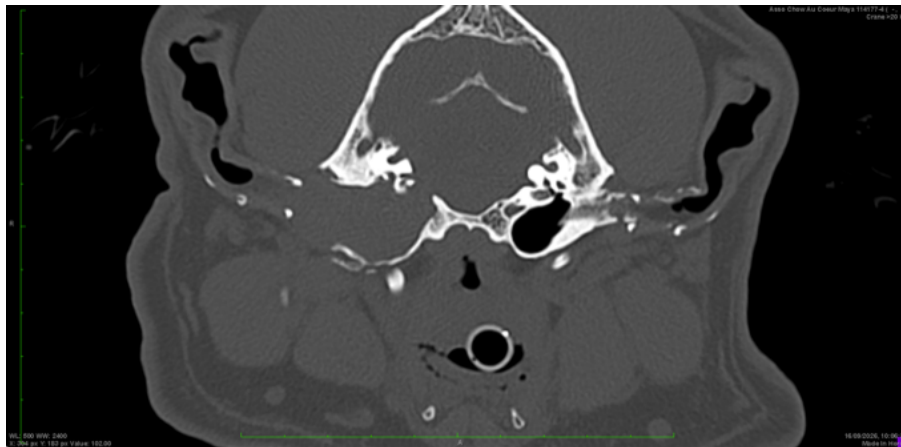
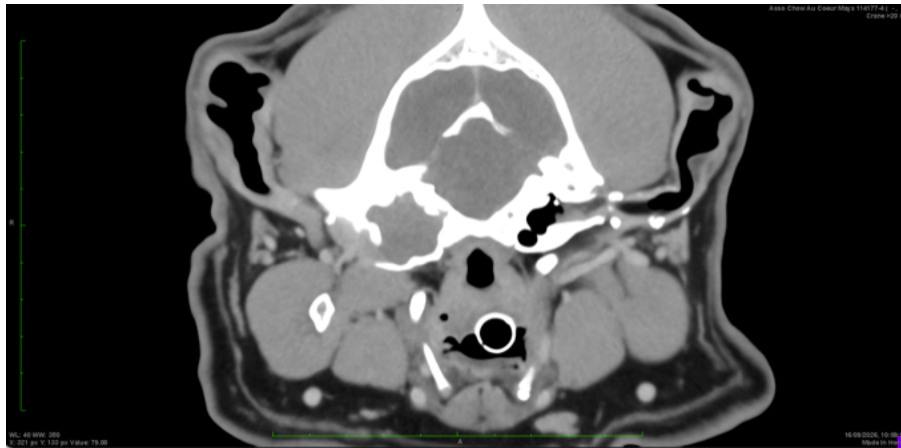




Masse d'atténuation tissulaire sans rehaussement visible comblant la bulle tympanique droite avec lyse partielle de l'os temporal et de la paroi tympanique et discrète extension intracrânienne. Un cholestéatome est fortement suspectée compte tenu de l'absence de rehaussement mais une lésion d'origine tumorale ne peut totalement exclue. Un abcès est jugée très peu probable.

Métaplasies osseuses marquées sur la paroi du conduit auditif externe bilatéralement associée à la présence de matériel inerte au sein du conduit compatible avec du matériel cérumineux évoquant des otites externes récurrentes