



影像报告单

检查时间：2020/08/19 报告时间：2020/08/20 病历号：

宠物姓名：雪人 性别：雄性绝育 年龄：1岁 种别：松狮犬
检查部位：腹部 检查方式：CT 送检医生：吴胡日查

病例病史：

小狗排便困难，带血，排便时嚎叫。

图像质量：

脊柱平扫图像可用；

影像所见：



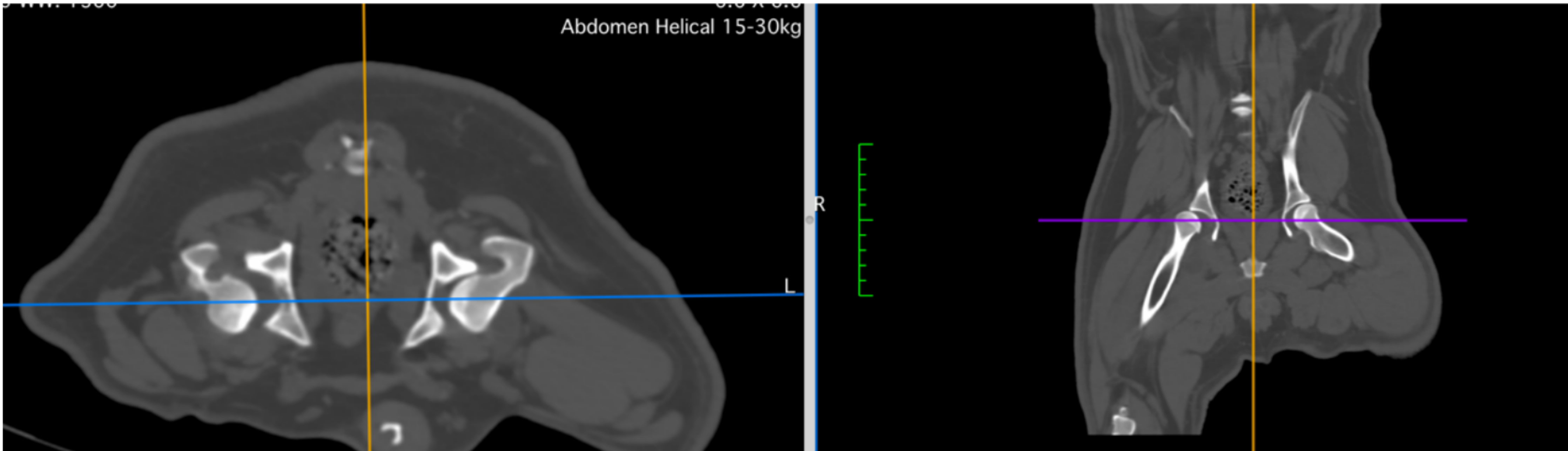

右侧股骨头半脱位于髋臼，尚未见明显骨赘增生；



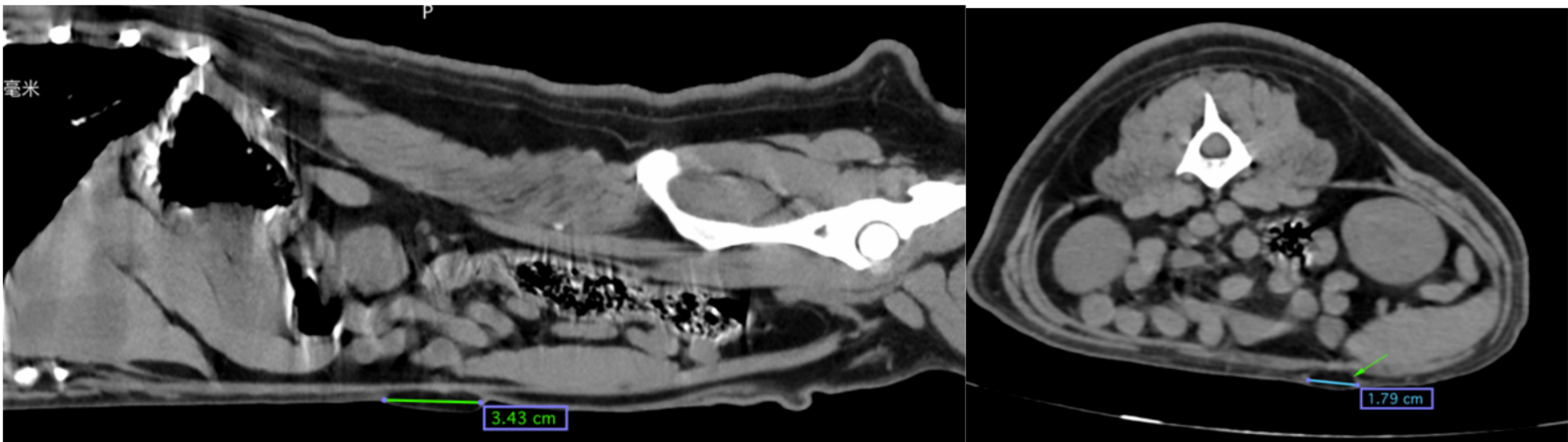

右侧中腹部腹侧腹壁可见一个边界清晰的脂肪衰减团块，大小约3.4*1.8cm；



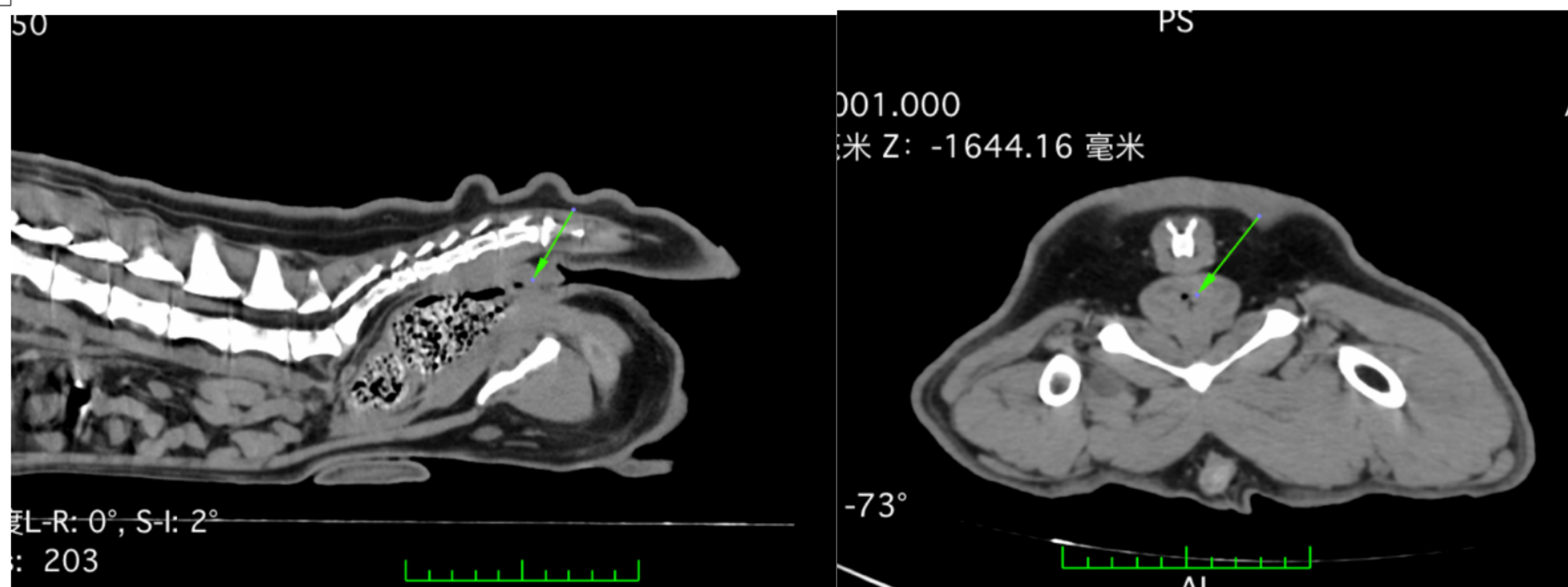

结肠未见明显异常，靠近肛门处直肠壁主观评估增厚，未进行造影检查，壁层结构无法准确评估。



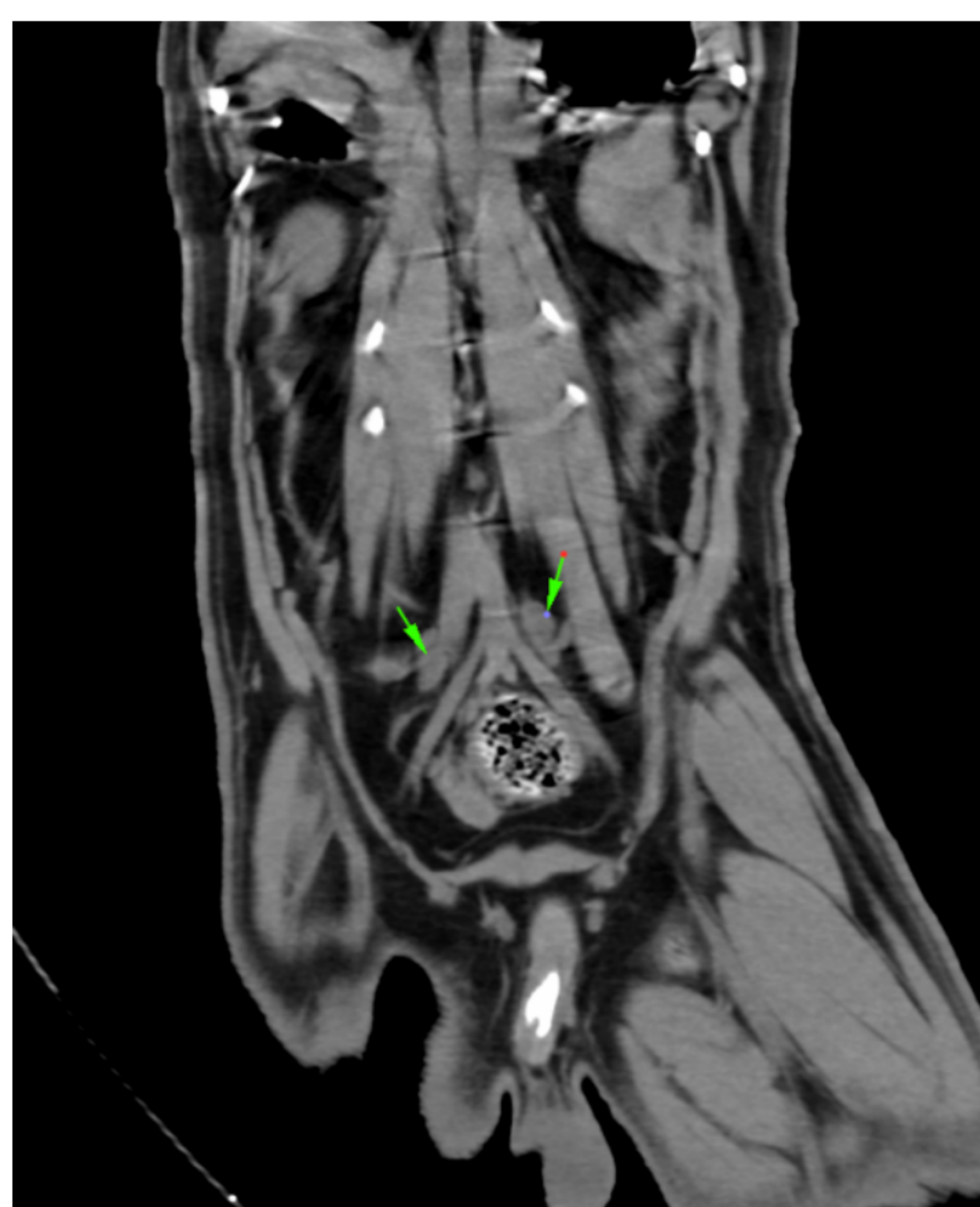

髂内淋巴结轻度增大。

其余腹部未见明显异常。

影像提示：

- 1、右侧髋关节发育不良；
- 2、右侧腹部脂肪瘤；
- 3、直肠壁主观评估增厚，局部炎症可能性大，肿瘤可能性低；
- 4、髂内淋巴结轻度增大，炎性反应性增大可能性高；

诊断医师签名：

复审医生签字： 栾奇

注：本报告仅供临床医师参考。