



VETOPATH

Société Civile Professionnelle de Vétérinaires Pitou, Sales
LABORATOIRE D'ANATOMIE PATHOLOGIQUE VÉTÉRINAIRE
EURO 92 - 212 RUE DES CISTES - LES TROIS MOULINS - SOPHIA-ANTIPOLIS
06600 ANTIBES

Dr Sophie PITOU Dr André SALES

Vétérinaires

Diplômés du CES d'HHAPAL
SIRET 352 839 953 00015



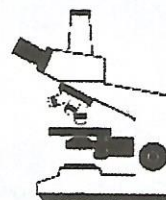

Tél.: 04 93 33 73 95

Fax : 04 93 74 04 77

e-mail: vetopath@wanadoo.fr

N°dossier: 18/09/0272

nom: ASSOCIATION CHOWAU CO

adresse: 20 RUE DE LA CROIX SAINT VINCENT

Dr. Vet. NOURI A.
CLINIQUE VÉTÉRINAIRE
ROUTE DE PARIS

89340 VILLEBLEVIN

89140 PONT SUR YONNE

animal: ELKO / 250268600629575

espèce/genre: CHIEN

race/espèce: chow-chow

sexe: male castré

Né le 22/05/2014

Transmis par Dr. BRIGNOLI M.

Parvenu le 20/09/2018

Expédié le 04/10/2018

Type: piece operatoire

Organe: peau

Localisation: region cervicale dorsale
droit(e)

- Examen d'un prélèvement biopsique d'une tumeur cutanée légèrement exophytique en un seul plan de coupe.

- Le prélèvement concerne une partie d'une prolifération tumorale dermique grossièrement nodulaire qui surélève en dôme l'épiderme hypermélané.

Grossièrement circonscrite marginalement et en profondeur elle englobe partiellement les annexes cutanées et envahit localement l'hypoderme adipeux superficiel sous-jacent.

De nature mésenchymateuse, elle est composée de cellules de taille moyenne d'aspect général globuleux plus rarement fusiforme ou dendritique, avec un cytoplasme rempli de granules pigmentaires bruns (mélanine). Les cellules forment de petites plages lâches et quelques rares faisceaux enchevêtrés, rarement grossièrement concentriques ("whorls").

Les cellules ont un grand noyau ovoïde fortement nucléolé, peu visible le plus souvent en raison de l'importance de la mélanisation et aucune image de mitose n'est visible.

SUSPICION DE MELANOCYTOME/MELANOME BENIN

Code ADICAP: OHOTM0C0 OTCZ

* Aspect évocateur d'une Tumeur mélanique bénigne de pronostic favorable (nouvelle dénomination: Mélanocytome).

L'exérèse totale _ large _ est recommandée et doit être curative _ au moins pour la localisation (Muller & Kirk's Small Animal Dermatology 7th Ed. Miller, Griffin & Campbell 2013 / Gross, Ihrke, Walter & Affholter's Skin Diseases of Dogs & Cats 2nd Ed. 2005).

A.SALES