

VETOPATH

Société Civile Professionnelle de Vétérinaires Pitou, Sales
LABORATOIRE D'ANATOMIE PATHOLOGIQUE VÉTÉRINAIRE
EURO 92 - 282 RUE DES CISTES - LES TROIS MOULINS - SOPHIA-ANTIPOLIS
06600 ANTIBES

Dr Sophie PITOU Dr André SALES
Vétérinaires

Diplômés du CES d'HHAPAL
SIRET 352 839 955 00015



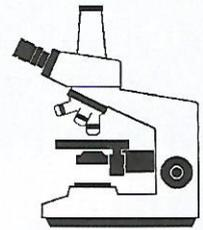

Tél.: 04 93 33 73 95

Fax : 04 93 74 04 77
e-mail: vetopath@wanadoo.fr

N°dossier: **18/03/0182**
nom: **ASSOCIATION CHOW AU C**
adresse: 20 RUE DE LA CROIX SAINT VINCENT
89340 VILLEBLEUM

Dr. Vet. NOURI A.
CLINIQUE VÉTÉRINAIRE
ROUTE DE PARIS

89140 PONT SUR YONNE

animal: HORTANCE / 250269500760795
espèce/genre: CHIEN
race/espèce: chow-chow
sexe: femelle stérilisée Né le 06/02/2012

Transmis par Dr. BRIGNOLI M.

Parvenu le **13/03/2018** Expédié le **27/03/2018**

Type: biopsie Organe: articulation Localisation: genou gauche
(ponction/instrum.)

- Examen de trois biopsies du genou en un seul plan de coupe après décalcification.

- Les prélèvements concernent un tissu conjonctif fibro-vasculaire plus ou moins dense nettement polylobé et au sein duquel s'individualisent plusieurs foyers ostéo-chondroïdes avec la formation centripète de nodules d'os spongieux organoïde de taille variable, souvent creusés de lacunes centrales adipo-hématopoiétiques. Aucune image de mitose n'est mise en évidence.

ARTHROSE AVEC LÉSIONS ASSOCIÉES
(CHONDROCALCINOSE - OSTEOCHONDROMATOSE)

Code ADICAP: PHLA6627 LAGE

*** Aspect plutôt évocateur d'une réaction arthrosique périarticulaire fibro-chondro-ostéoïde que d'une tumeur. Probables séquelles d'une lésion traumatique ancienne du genou (rupture des ligaments jamais opérée par exemple....?).**

A.SALES